



75岁老人急性心肌梗死致左心衰竭

市六院心内科施行溶栓治疗抢救成功

日前, 75岁女性患者郑某, 突发呼吸困难30分钟到市六院治疗, 即行心电图等相关检查, 诊断为“急性心肌梗死致急性左心衰竭”, 立即在呼吸及辅助呼吸的情况下纠正心衰治疗, 患者血养饱和度回升, 呼吸困难消失。此时, 治疗的关键点是必须为患者开通闭塞血管, 否则随时有发生心脏骤停及再发心衰的可能。医生与患者家属沟通后, 征得家属同意, 立即给予急诊溶栓治疗。用药30分钟后, 患者出现

心律失常及血压下降, 医生和护士守在病人身旁, 密切观察病情变化, 及时准确用药, 给予合理纠正, 患者不适逐渐消失, 生命体征平稳, 溶栓治疗获得圆满成功, 老人转危为安, 一夜未眠的医护人员这才放下心来, 露出了舒心的笑容。

在医患关系比较紧张的今天, 建立医患之间和谐关系, 相互尊重、相互信任, 是保证患者医疗顺利、早日康复的基础。在该病人治疗过程中, 由于医生讲

解清晰明了, 深入浅出, 医患沟通及时到位, 赢得了患者及家属的充分信任, 给溶栓治疗提供宝贵的时间, 市六院的医生在最佳治疗时机——血栓形成的早期, 仅用了一次溶栓药, 就达到了开通血管的目的, 取得良好治疗效果, 并为患者节约医药费两千多元。病人及家属对医护人员连连道谢, 对市六院心内科治疗水平给予高度评价, 为市六院赢得良好信誉。

王丹



简介

赵森, 市六院副院长, 心血管内科主任医师, 是我市中心血管内科学科带头人之一。毕业于郑州大学, 现任河南省全民健康促进心血管分会委员、市医学会心血管分会副主任委员、市医学会高血压防治专业分会副主任委员。曾先后在郑州大学第一附属医院和北京朝阳医院心脏中心专修心内科, 从医二十多年来, 积累了丰富的心脏病诊疗经验, 擅长冠心病、各种原因所致的急性心力衰竭、心肌炎、心肌病、心律失常、高血压病、高脂血症及老年病的诊治, 尤其擅长各种急危重症的抢救。先后荣获漯河市“五一劳动奖章”、漯河市“十佳健康卫士”等荣誉称号。手机: 13939585165

百姓看得起病的城市二级医院

漯河市第六人民医院



相约六院
健康常伴

地址: 漯河市八一路东段83号
急诊科: 5962087 病人服务中心: 5966002



图片新闻

为进一步弘扬“奉献友爱互助进步”的志愿精神, 扎实推进党员志愿服务活动的开展, 5月6日, 漯河市第六人民医院党员志愿服务队来到召陵镇茨张村进行志愿服务活动。

徐艳红 摄



谢志胜口腔门诊部

烤瓷牙和种植牙选哪个好

很多人不清楚烤瓷牙的“工作原理”, 人工种植牙的出现, 就使之有了对比性。我们来看看两种牙有什么区别。

烤瓷牙一般先制作金属内冠并以此为支架, 在其表面用与自然牙色相似的瓷粉恢复牙外形并在真空烤瓷炉内烤制, 使瓷与金属合金熔合形成烤瓷牙冠, 然后将牙齿缺失区旁边的两颗牙磨损一定程度后, 以它们为桥梁来固定这颗烤瓷牙。虽然这种方法成本比较低但是与牙龈接触的地方容易出现牙龈黑线会影响美观。如果消毒不好还会造成一系列的

口腔疾病。

种植牙是将人工牙根植入牙槽骨内, 等到人工牙根与牙槽骨密合比较好后再在人工牙根上制作牙冠。现在, 比较先进的种植技术人工牙根, 它是用人体骨质兼容性很高的纯钛金属制成的, 这种种植技术已经成为国际牙齿修复首选的技术。种植牙的牙根会更加的稳固, 不会露出不美观的金属, 使牙齿感觉自然逼真之外, 还可以实现即刻种牙。因为牙冠不会接触牙龈, 所以种植牙不但不会损害牙

龈, 并且更加卫生健康。

谢志胜口腔门诊地址: 金山路南段双汇大厦对面

咨询电话: 0395-2687838

谢志胜

牙病专家

谢志胜

河南省人工种植牙学组成员
(漯河市后谢牙防所)
地址: 金山路南段双汇大厦对面

近年来, 癌症发病率逐年提高, 成为威胁居民生命健康的“头号杀手”。很多癌症患者去医院就诊时, 往往已是中晚期。因此, 定期体检逐渐得到人们的关注和重视。很多医疗机构或专业体检机构纷纷推出了众多不同方案的体检套餐, 有的甚至动辄数万元, 对普通百姓来说是一笔不小的经济负担。那么, 到底选择做哪些常规检查能够在有限的花费下, 达到最有效、最经济的体检效果, 帮助我们发现早期癌症, 真正做到早发现、早诊断、早治疗呢? 下面给您介绍一些在医院常见的检查项目, 您可到正规医疗机构根据自身情况酌情选择。

内镜检查是确诊早期消化道肿瘤最有效的方法

内镜检查一般指的是胃镜和肠镜检查, 尤其是肠镜, 很多人担心检查过程中的痛苦或发生意外情况而产生抵触情绪。殊不知, 在临床筛查中, 肠镜等内镜检查是最有效、最理想的诊断方法。在检查过程中, 医生肉眼可直接观察肠道有没有异常, 如果发现病变部位, 医生用肠镜前端特有的活检钳钳取组织做活检, 通过病理检查及早确诊是否为恶性病变, 能有效地发现早期无症状的消化道肿瘤。随着医疗技术的不断提高, 肠镜管道的直径相比从前有所缩小, 并且材质也更加柔软, 检查时的疼痛程度并没有我们想象中那么高。

低剂量螺旋CT可提高早期肺癌的检出能力

肺癌常规体检中, 一般都有胸片检查这一项, 它可以发现一些



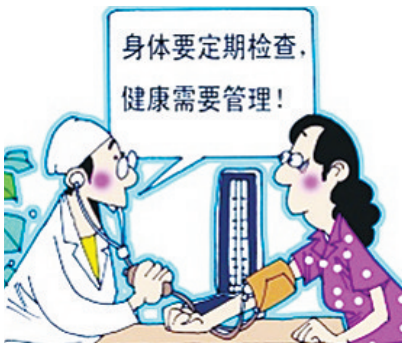

肺、心脏、纵膈和胸膜的病变, 胸片几乎无法发现直径1厘米以下的早期肺癌病灶, 因此通过胸片发现肺癌早期病变的漏诊率较高。与传统胸片相比, 低剂量螺旋CT检查在发现早期肺癌方面优势明显, 能够发现1厘米以下的小结节, 大大提高了早期肺癌的检出能力, 并且辐射剂量也没有常规CT那么大。

肿瘤标记物检测并不是确诊癌症的根本标准

很多人在日常生活中, 从网络、媒体、医院周边发放的小广告等途径获悉, 以为“一滴血可以查出癌症”, 这里面提到的概念就是肿瘤标记物检测。其实, 这种说法是非常不可靠的。肿瘤标记物是由肿瘤组织自身产生, 反映肿瘤存在和生长的一类生化物质, 在医院通过抽血即可化验, 主要有癌胚抗原、糖类抗原、天然自身抗原、细胞角蛋白以及肿瘤相关的酶、激素、某些癌基因等, 在临床诊疗中往往作为辅助的参考指标, 帮助临床医生判定肿瘤的生物学术特点和疾病阶段, 并不是确诊癌症的根本标准。很多人在化验单上看到数值后面的箭头就很紧张, 担心是不是化验结果超出正常范围就得癌症了, 其实未必结果就是恶性肿瘤。

据新华网